

## Clasificación Colangiocarcinoma

Intrahepático o Proximal

Perihiliar → Tumor de Klatskin → Clasificación Bismuth y Corlette

Extrahepático o Distal

### Clasificación Bismuth y Corlette



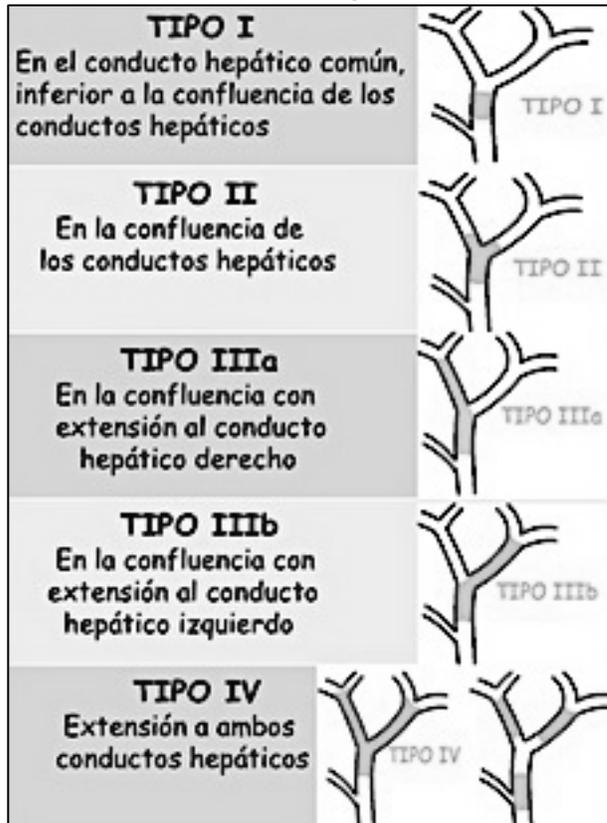

Dra Jeanne Marie Chehade